

Dermatoses granulomateuses

Dermatite granulomateuse interstitielle

- Concept histopathologique
- Cordons ou bandes papuleuses linéaires généralement des régions axillaires et du tronc dans un contexte de PR
- Histologie : granulomes palissadiques interstitiels
- Régression possible avec traitement de la PR
- Traitement symptomatique : dermocorticoïdes, hydroxychloroquine, anti-TNF alpha



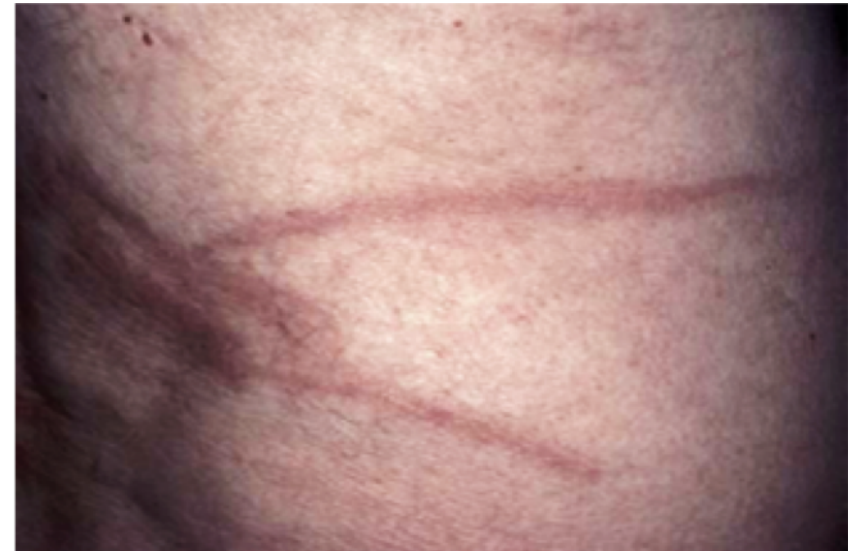

Dermatose granulomateuse neutrophilique

- Concept proche de la dermatite granulomateuse interstitielle
- Papules ou nodules érythémateux avec ulcération centrale, le plus souvent des membres
- Histologie : granulomes avec infiltrat neutrophilique
- Régression possible avec traitement de la PR
- Traitements : dermocorticoides, dapsons, hydroxychloroquine

Exemple de dermatose granulomateuse



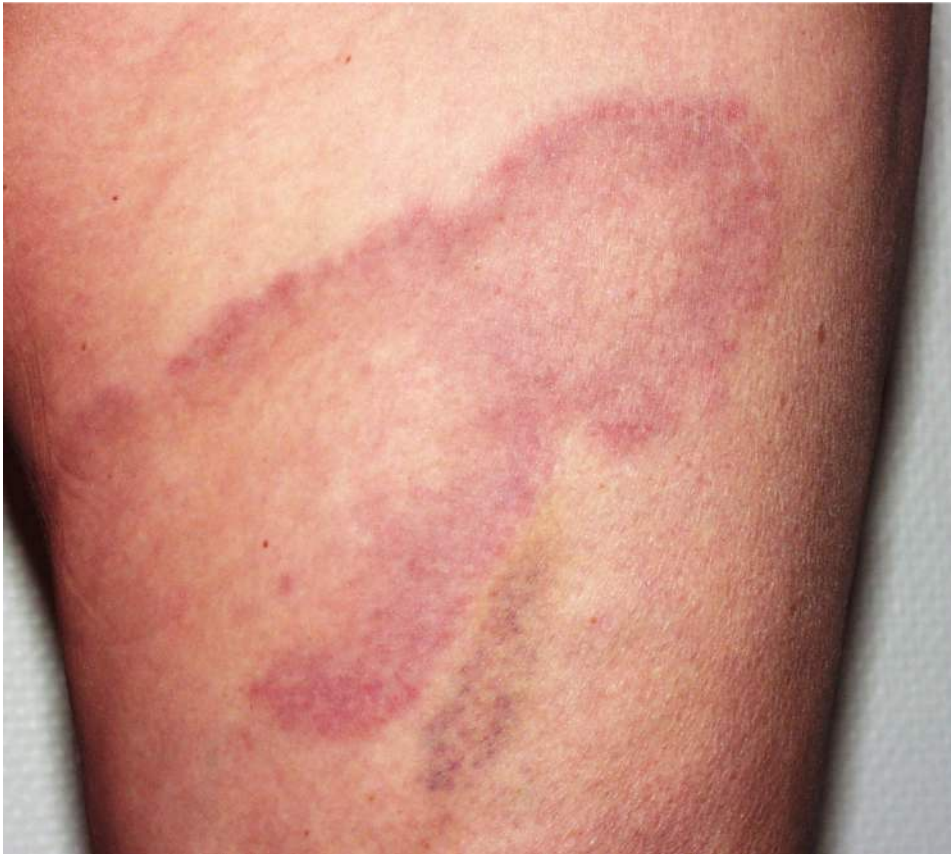

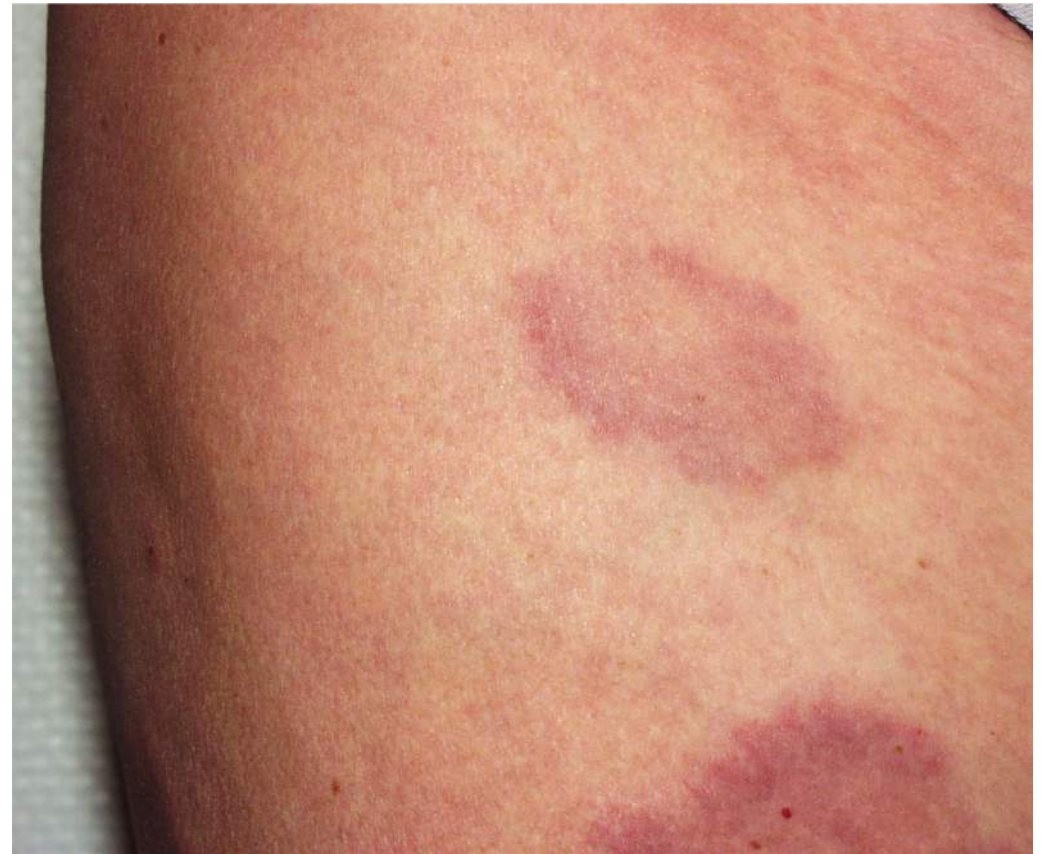

BIBLIOGRAPHIE

- Yamamoto T. Cutaneous manifestations associated with rheumatoid arthritis. Rheumatol Int. juill 2009;29(9):979-88.
- Lora V, Cerroni L, Cota C. Skin manifestations of rheumatoid arthritis. G Ital Dermatol E Venereol Organo Uff Soc Ital Dermatol E Sifilogr. avr 2018;153(2):243-55.
- Sayah A, English JC. Rheumatoid arthritis: a review of the cutaneous manifestations. J Am Acad Dermatol. août 2005;53(2):191-209; quiz 210-2.
- **Peroni A, Colato C, Schena D, Gisondi P, Girolomoni G. Interstitial granulomatous dermatitis: a distinct entity with characteristic histological and clinical pattern. Br J Dermatol. avr 2012;166(4):775-83.**
- Coutinho I, Pereira N, Gouveia M, Cardoso JC, Tellechea O. Interstitial Granulomatous Dermatitis: A Clinicopathological Study. Am J Dermatopathol. août 2015;37(8):614-9.

BIBLIOGRAPHIE

- **Sangueza OP, Caudell MD, Mengesha YM, Davis LS, Barnes CJ, Griffin JE, et al. Palisaded neutrophilic granulomatous dermatitis in rheumatoid arthritis. J Am Acad Dermatol. août 2002;47(2):251-7.**
- Kern M, Shiver MB, Addis KM, Gardner JM. Palisaded Neutrophilic and Granulomatous Dermatitis/Interstitial Granulomatous Dermatitis Overlap: A Striking Clinical and Histologic Presentation With « Burning Rope Sign » and Subsequent Mirror-Image Contralateral Recurrence. Am J Dermatopathol. sept 2017;39(9):e141-6.